

# Estetica dentale eccellente



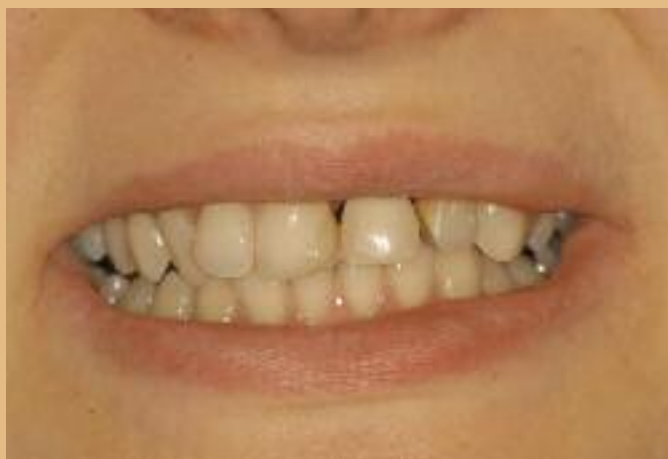

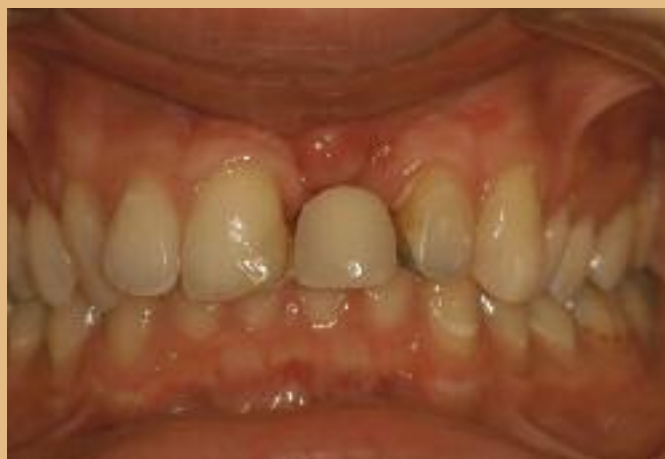

Fig. 1,2 Caso iniziale, giovane paziente con antiestetico Maryland Bridge da 11 a 22 che richiede riabilitazione protesica estetica.



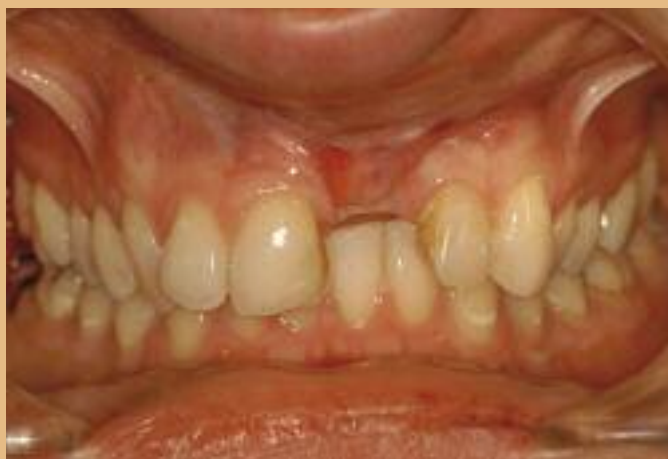

Fig. 3 Una volta rimosso il Maryland si evidenzia un importante deficit verticale e orizzontale dei tessuti parodontali.



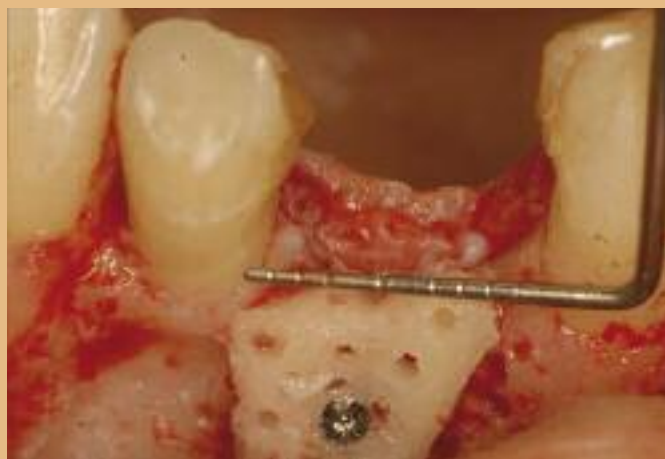

Fig. 4 Viene eseguito un innesto osseo a onlay, per ricreare gli spessori ossei adeguati al successivo posizionamento di un impianto.

Paziente: xxxxxxxxxxxx  
xxxxxxxxxxxxxxxxxx  
xxxxxxxxxxxxxxxxxx.

Odontoiatra e Odontotecnico:  
Loris Prosper  
Responsabile del reparto  
di Odontoiatria Estetica  
Istituto Scientifico San Raffaele  
Direttore Prof. E. Gherlone  
Via Olgettina, 48 - Milano  
www.lorisprospert.it.



# Estetica dentale eccellente



Fig. 5 Corone 11 (dente naturale) e 21 (impianto) in ceramica integrale ultimate, montate su articolatore a valori semi-individuali.



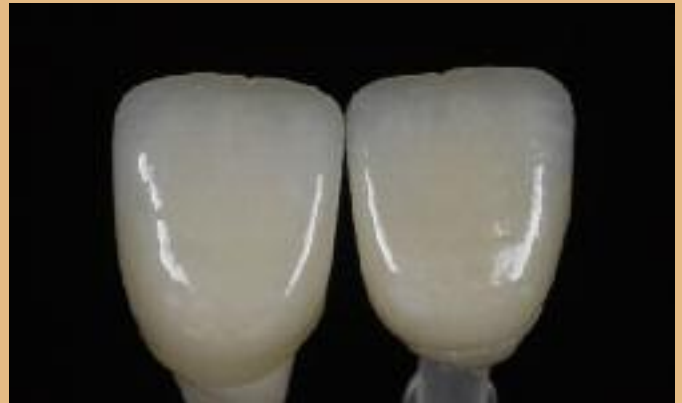

Fig. 6 Particolare dei restauri protesici ultimati: è possibile osservare la corretta riproduzione dei dettagli anatomici associata alla ricerca di una forma e di un colore ottimale.



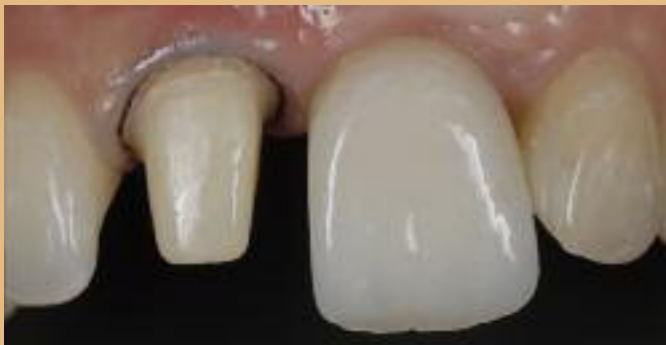

Fig. 7 Elemento 11 pronto per la cementazione adesiva: viene posizionato un filo di retrazione per esporre i margini della preparazione e favorire la successiva rimozione dei residui di cemento composito.



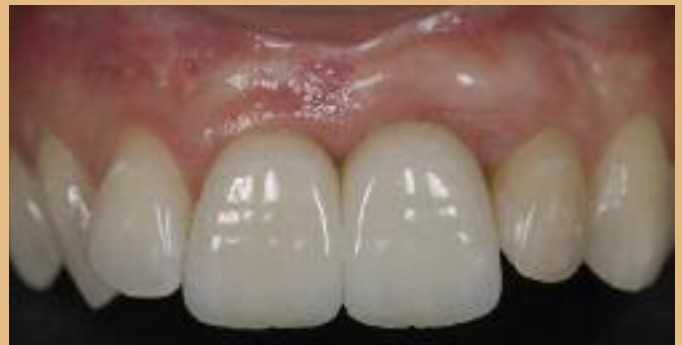

Fig. 8 Manufatti protesici cementati. È possibile osservare l'ottimale ripristino delle paraboliche dei tessuti gengivali, ottenuto grazie ad innesto di tessuto connettivo ed al successivo condizionamento con il restauro provvisorio.



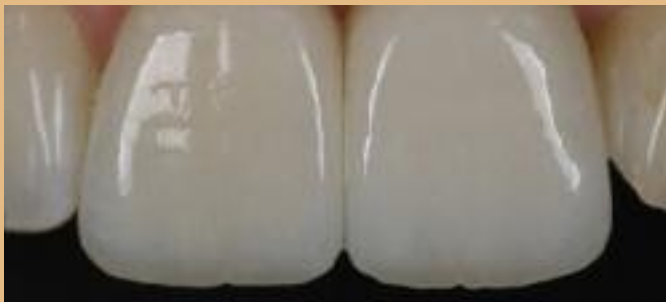

Figg. 9,10 Particolare dei manufatti in bocca; riproduzione della tipica opalescenza e traslucenza del margine incisale.



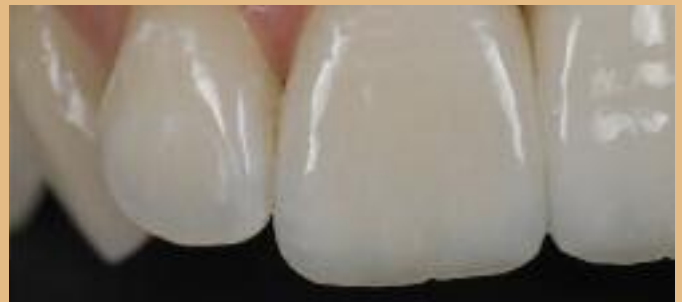

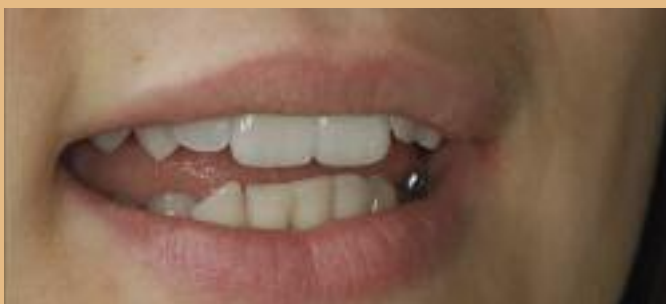

Figg. 11,12 Caso ultimato, il sorriso evidenzia l'ottimale armonia di forma e di colore nel rispetto dei canoni estetici e dei parametri funzionali del paziente.

